

Forkalkede intervertebralskiver dachshunder

Virvelsøylen skal røntgenfotograferes fra 2.halsvirvel til 1. sakralvirvel

Halsvirvler

Brystvirvler

Lendevirvler



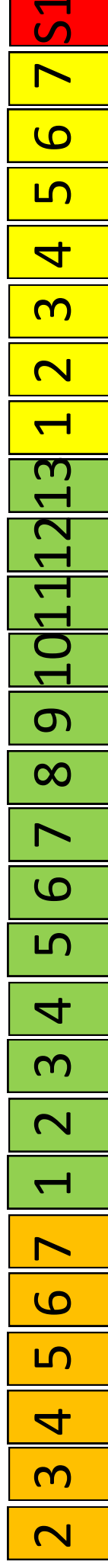

1 2 3 4 5 6 7 8 9 10 11 12 13 14 15 16 17 18 19 20 21 22 23 24 25 26

Skivenr.

Eksempel på tidligere resultat:

Middelsgrad. Fire forkalkede intervertebralskiver påvist: mellom 10. og 11. samt 12. og 13. brystvirvel, mellom 13.bryst- og 1.lendevirvel og mellom 6. og 7.lendevirvel

Dette føres inn i DogWeb som Middelsgrad. Forkalkede skiver: 16, 18, 19 og 25.